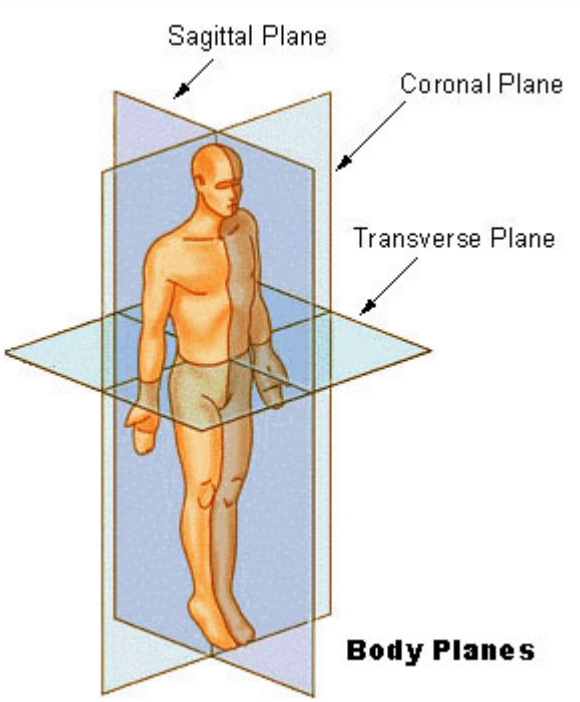
Анатомия человека в разрезе, 5-е издание. Обзор

25 октября 2026 года

Практическое руководство о том, что предлагает этот атлас, как по нему учиться и как составить надежную ментальную карту на основе срезов трупов, КТ и МРТ.



Анатомические плоскости помогают сориентироваться на срезе перед идентификацией структур. Изображение: BodyPlanes.jpg, Национальный институт рака; общественное достояние.

«Секционная анатомия человека: атлас аннотированных срезов тела, изображений КТ и МРТ» построен на основе полезной обучающей задачи: сопоставить, как выглядит реальный анатомический срез, с тем, как тот же уровень отображается на КТ или МРТ. Такое сравнение поможет вам не просто запомнить отдельные обозначения, но и начать распознавать расположение, форму и соседние структуры на срезе.

Подробная информация о книге

- **Авторы:** Бари М. Логан, Гарольд Эллис, Адриан К. Диксон и Дэвид Дж. Боуден
- **Издание:** Пятое
- **Год:** 2026
- **Издательство:** CRC Press
- **Объем:** 340 страниц
- **ISBN:** 9781041142744

CRC Press описывает пятое издание как визуальный атлас, в котором полноцветные срезы трупов сочетаются с изображениями, полученными с помощью компьютерной томографии и магнитно-резонансной томографии, а также с линейными схемами с обозначениями. Издательство указывает, что в книге 344 цветные и 157 черно-белых иллюстраций, обновленная терминология, пояснительные примечания и дополнительные материалы. Ознакомьтесь с официальной страницей каталога CRC Press / Routledge , чтобы узнать о текущем описании и форматах издания.

Чем полезен атлас

Главная ценность книги — наглядное сопоставление общей анатомии и радиологической анатомии. Она может помочь учащимся:

- переведите название знакомого вам органа или кости на язык изображения в поперечном сечении;
- разберитесь, какие структуры расположены спереди, сзади, медиально или латерально по отношению друг к другу;
- следите за органами и сосудами на соседних уровнях, а не рассматривайте каждое изображение как отдельную картинку;
- используйте схемы с обозначениями, чтобы проверить ориентацию и правильность названий после самостоятельной работы.

Это особенно полезно, если вы уже знакомы с основами региональной анатомии. Если вы еще только изучаете названия и функции органов, сначала просмотрите учебник по систематической анатомии, а затем воспользуйтесь атласом, чтобы увидеть, как эти структуры выглядят в разрезе.

Мини-урок: построение аксиальной проекции грудной клетки

Попробуйте выполнить это упражнение с аксиальной проекцией грудной клетки из учебника или учебного атласа. Цель — построить пространственную карту, а не поставить диагноз.

1. **Подтвердите вид.** Убедитесь, что изображение аксиальное (поперечное), и прочтите маркеры ориентации. При обычном отображении в радиологии правая сторона пациента находится слева от зрителя, но всегда проверяйте соответствие и маркеры на используемом изображении.
2. **Привязка к передней и задней частям.** Найдите грудину спереди и тело позвонка сзади. Ребра образуют изогнутую границу вокруг грудной клетки. Эти ориентиры помогут вам сориентироваться, прежде чем вы начнете называть мягкие ткани.
3. **Нанесите на карту большие пространства.** Легкие занимают правую и левую стороны грудной клетки. Между ними расположены сердце и другие структуры средостения. Используйте ребра, грудину, позвонки и видимые границы легких, чтобы сориентироваться в этой центральной области.
4. **Внимательно сравните данные.** На КТ заполненные воздухом легкие выглядят очень темными, потому что они поглощают меньше рентгеновских лучей, чем мягкие ткани. Сигнал МРТ зависит от последовательности сканирования, поэтому яркость структуры не является фиксированным свойством. Ознакомьтесь с информацией о последовательности сканирования и сравните один и тот же уровень, а не предполагайте, что в КТ и МРТ используется одинаковый контраст.
5. **Прокрутите до соседних уровней.**Обратите внимание на то, как меняются сердце, сосуды, легкие и позвонки при движении вверх или вниз. Непрерывность срезов помогает отличить структуру от формы в одном поперечном сечении.
6. **Закройте подписи и вспомните.** Назовите ориентиры по памяти, затем откройте подписи и исправьте свою карту. Запишите одно несоответствие, которое вы изначально не заметили; это станет вашим следующим заданием для повторения.

Проверьте себя: можете ли вы определить переднюю и заднюю границы, прежде чем называть центральные структуры? Можете ли вы объяснить, почему одна и та же ткань может выглядеть по-разному на КТ и МРТ? Если нет, вернитесь к ориентирам и примечаниям по методам исследования, прежде чем запоминать новые обозначения.

Воспроизводимый метод исследования

1. **Предварительный просмотр небольшого участка.** Выберите несколько последовательных разделов, а не весь раздел размером с целую главу.
2. **Ориентируйтесь.** Запишите плоскость, область тела, приблизительный уровень и положение пациента.
3. **Сначала определите ориентиры.** Начните с костей, воздушных полостей и крупных органов или сосудов — их легче распознать, и они помогут найти более мелкие структуры.
4. **Сравните труп, КТ, МРТ и схему.** Сопоставляйте по одной структуре за раз и отмечайте, какие связи остаются неизменными, а какие меняются.
5. **Воспроизведите по памяти.** Закройте подписи, нарисуйте простой контур и подпишите только то, что можно определить по ориентирам.
6. **Вернитесь к этому позже.** Вернитесь к тому же региону на следующий день и через несколько дней. Используйте пропущенные структуры как вопросы, а не как повод для пассивного перечитывания.

Сильные и слабые стороны

Вероятные сильные стороны: В описании издательства говорится о хорошем формате обучения: разделы, посвященные трупам, в сочетании с компьютерной томографией, магнитно-резонансной томографией и линейными схемами, а также примечаниями с обозначениями. Такой формат особенно полезен для изучения пространственных взаимосвязей и нормальной анатомии в поперечном сечении. В пятом издании также представлены дополнительные примеры и обновленная терминология.

Ограничения, о которых следует помнить: Атлас — это наглядное пособие, поэтому его лучше всего использовать в сочетании с базовыми знаниями по анатомии и учебными курсами. Изучение нормальной анатомии по изображениям само по себе не научит вас оценивать состояние пациента, выбирать метод сканирования или делать клинические выводы. Для решения этих задач используйте контролируемое обучение и ресурсы по визуализации на основе клинических случаев. Эта оценка основана на описании и характеристиках книги, предоставленных издателем, и не является полноценным обзором каждой страницы.

Чем он отличается от другого атласа по анатомии в разрезе

«Анатомия в разрезе по данным МРТ и КТ», пятое издание, от издательства Elsevier — полезный вариант, если вам нужен атлас с более краткими пояснениями. Elsevier описывает его как богато иллюстрированный ресурс с МРТ-снимками различных частей тела, отдельными снимками КТ и электронной книгой с маркировкой «включено» и «выключено». *«Анатомия человека в разрезе»* отличается от других атласов тем, что в нем непосредственно сопоставляются срезы трупов с радиологическими изображениями и схемами. Прежде чем сделать выбор, сравните содержание, примеры страниц, формат доступа и регионы, которые вам нужны для вашего курса. Книги могут дополнять друг друга, а не служить одной и той же цели. См. запись в каталоге Elsevier.

Бесплатные легальные учебные ресурсы

- Оклендский университет: обучающий атлас по анатомии и радиологии — материалы по поперечному сечению брюшной полости, грудной клетки и таза с использованием МРТ, КТ и пластинированных срезов.
- OpenStax: Анатомическая терминология — чёткие определения анатомического положения, терминов, обозначающих направление, а также сагиттальной, коронарной и поперечной плоскостей.
- Библиотека медицинских изображений CTisus — обучающие файлы по КТ и МРТ для дополнительной практики на основе конкретных случаев. Используйте их после того, как научитесь ориентироваться в нормальной анатомии.
- Страница книги CRC Press / Routledge — информация об издательстве и достоверные сведения о формате.

Who should consider it?

It is likely to suit medical students, radiography students, anatomy learners, and imaging trainees who want to practise recognizing normal structures in section. It may also be useful to clinicians as a visual refresher, but it should be used alongside current clinical references and local protocols when decisions about real patients are involved.

Access and note

Check your university library and the publisher's catalog for legitimate access. This independent guide does not reproduce the book's pages or provide unauthorized copies. The anatomical image above is a separate public-domain illustration from the U.S. National Cancer Institute, not an image from the book. Educational material here is not a substitute for supervised clinical training or medical advice.

Sources: CRC Press / Routledge; University of Auckland; OpenStax; National Cancer Institute body planes image / Wikimedia Commons.

Related Books

- 400 Anatomy SBAs for Medical Finals Overview

Anatomy

Popular posts from this blog

Problem Solving in Chest Imaging Overview

October 18, 2026

READ MORE

Clinical Radiology for Pediatricians Overview

October 19, 2026

READ MORE

Textbook of Radiology for Residents and Technicians, 6th Edition Overview

October 19, 2026

READ MORE

iBioStudyHub

Book guides, practical lessons, and reliable resources in medical science, radiology, biology, and chemistry.

Archive

Categories

Report Abuse